Dalakta Tümlöral kitle-Hemangiöm











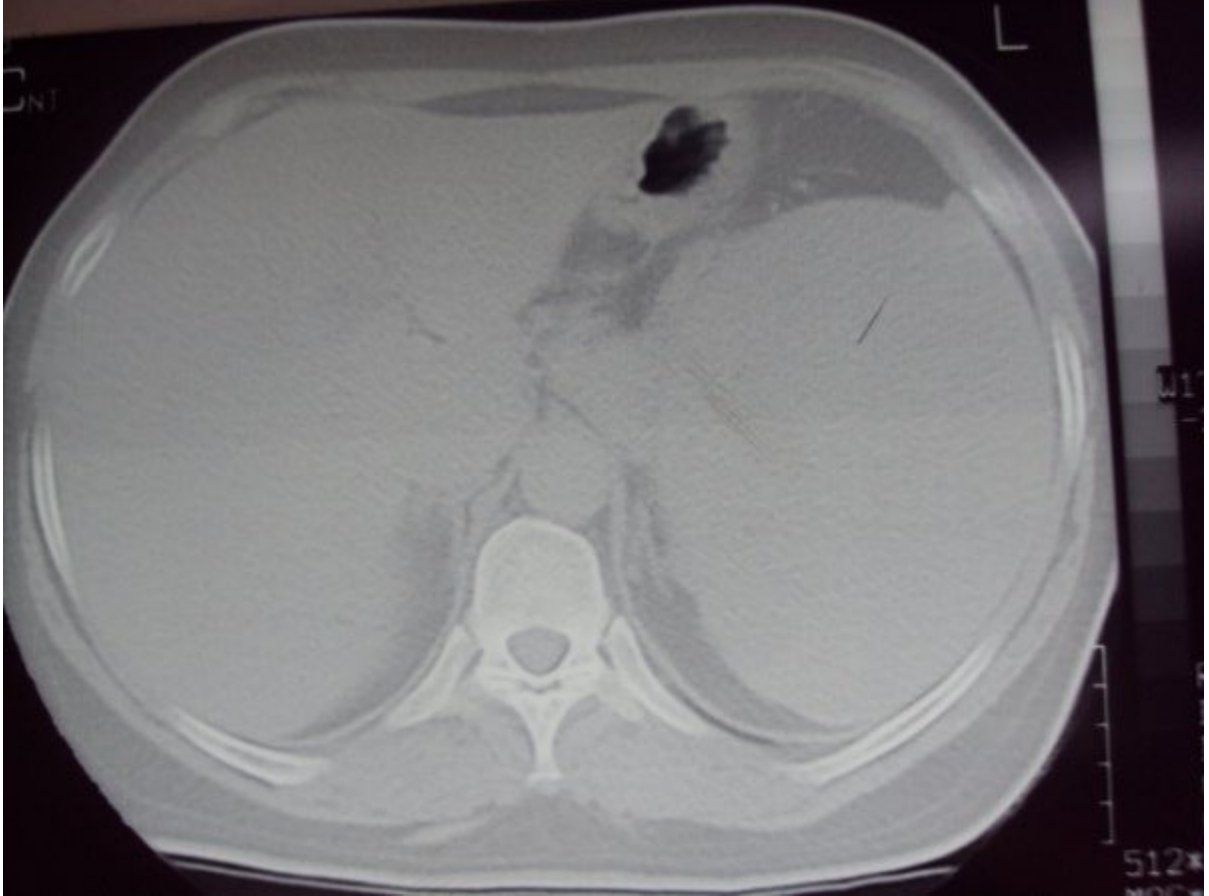

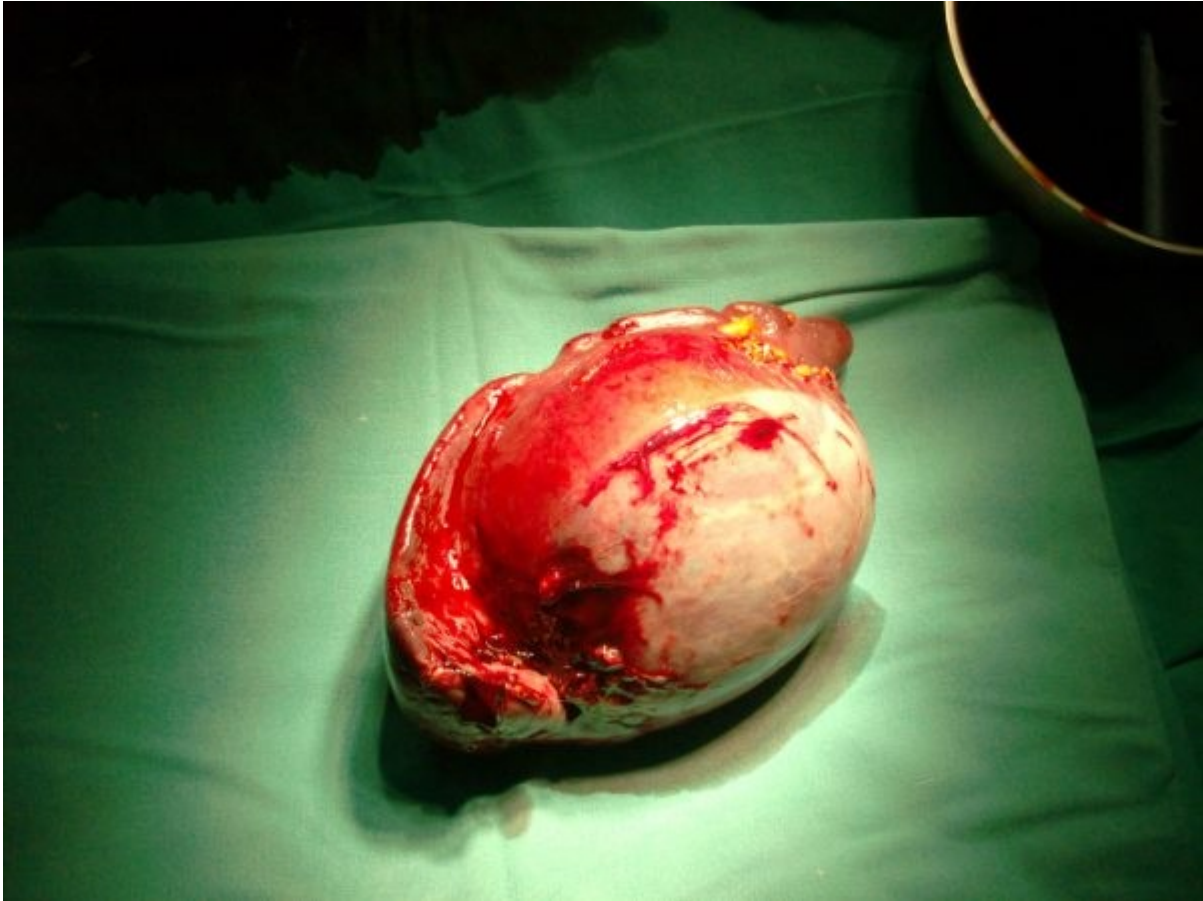

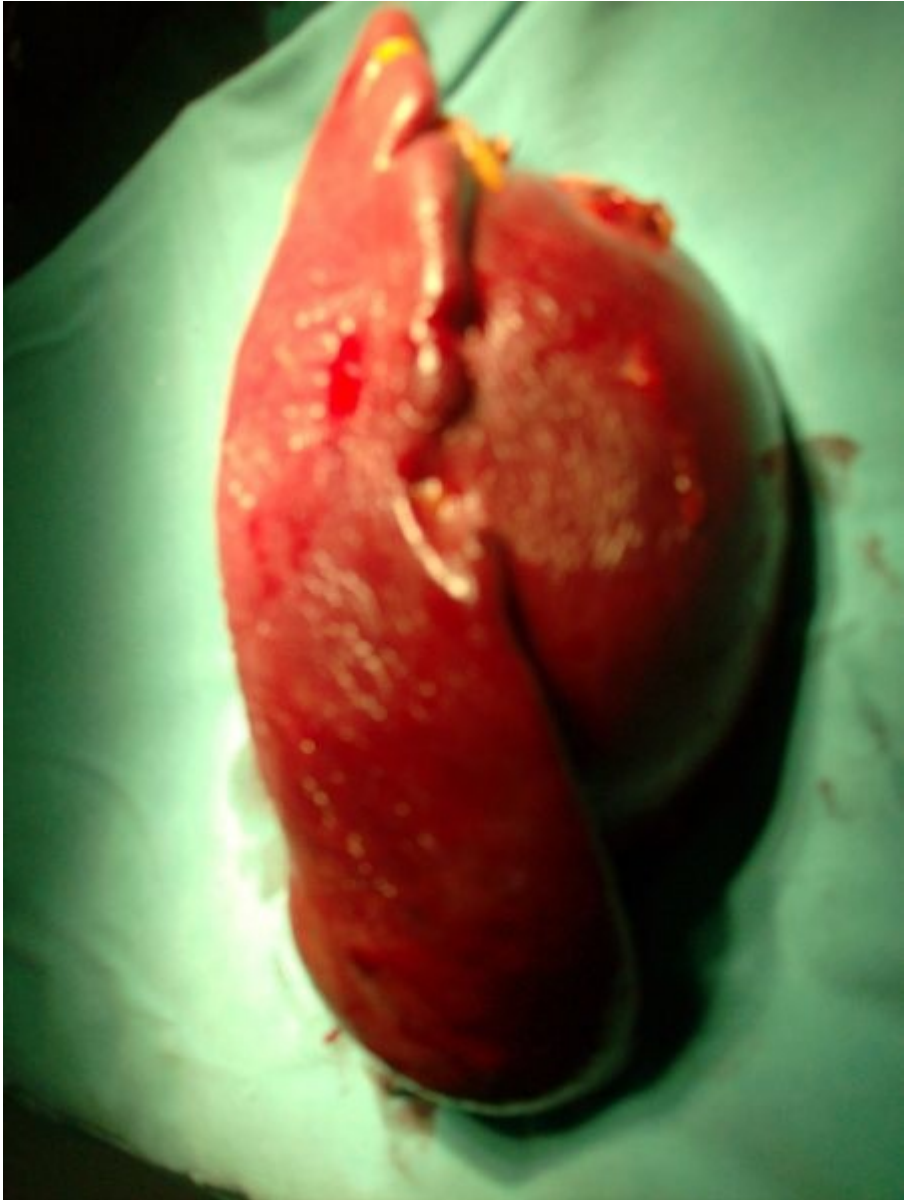

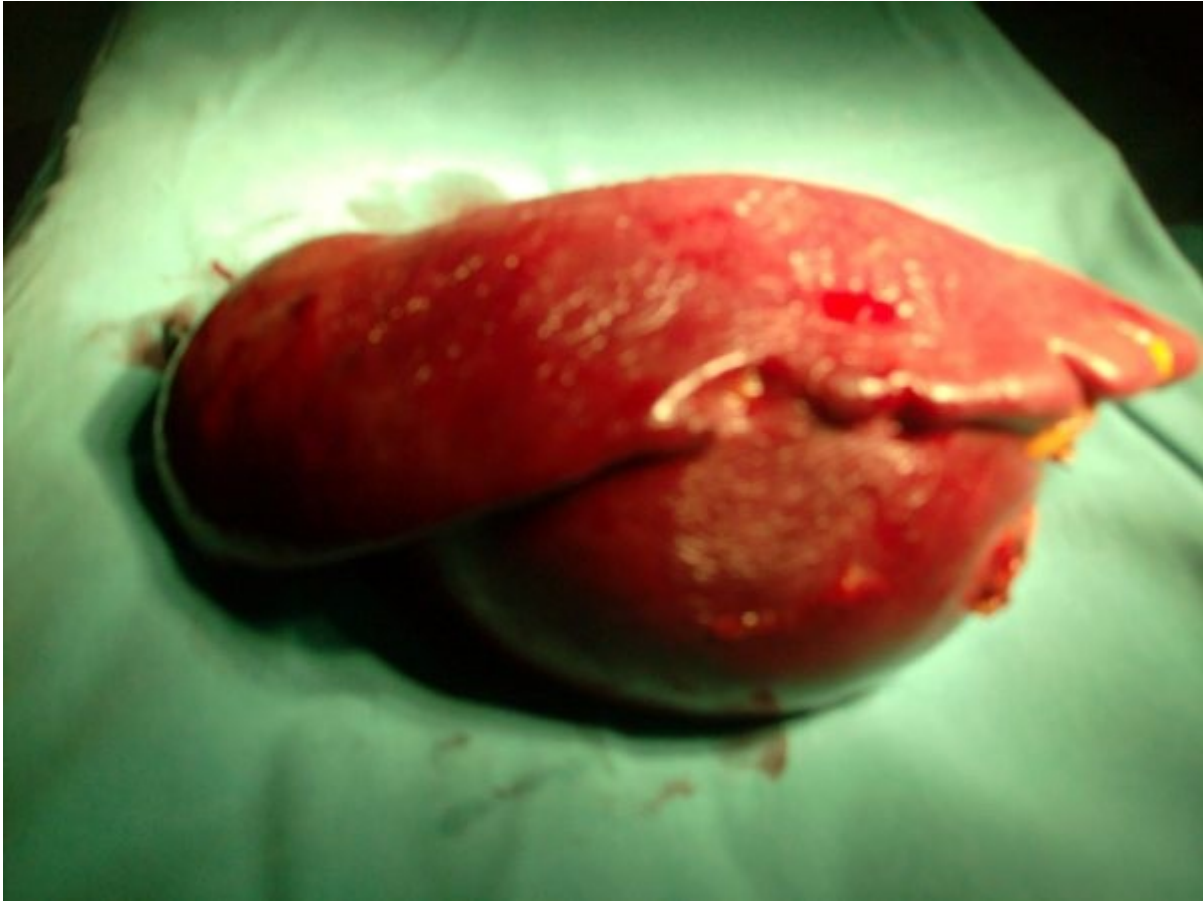

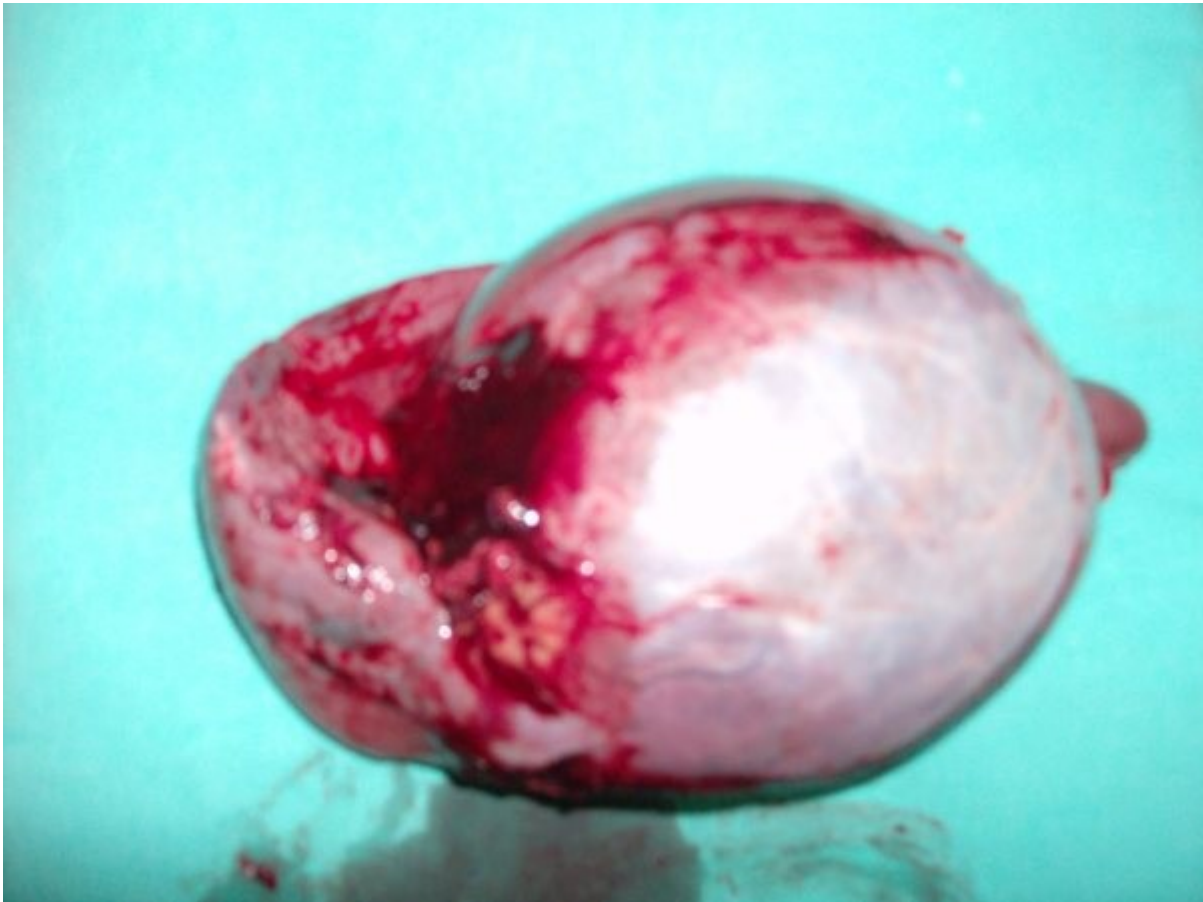

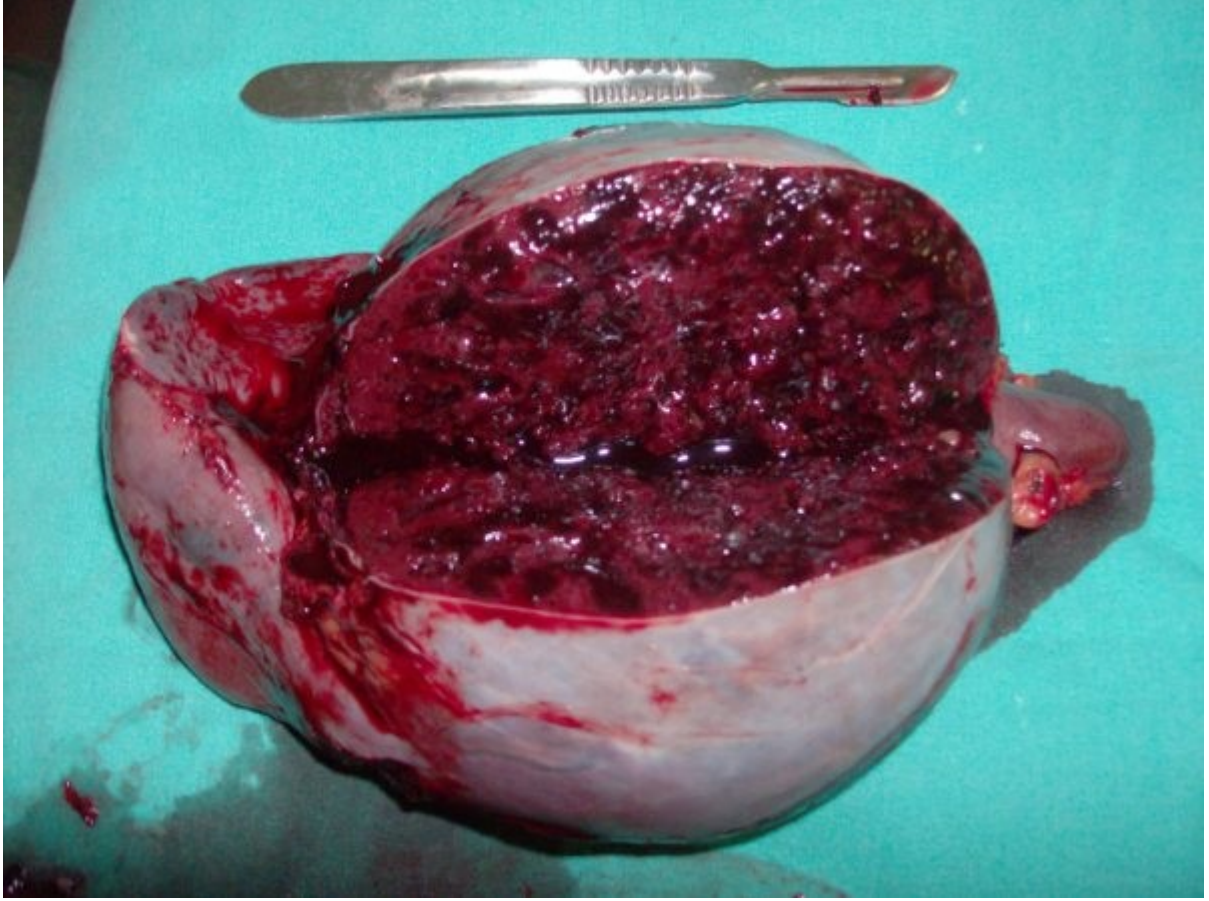

**Bu fotoğrafların tüm hakları yazarı Op.Dr.Ramazan Tarık ÜNSAL'a aittir ve makale, yazarı tarafından [TavsiyeEdiyorum.com](http://www.tavsiyeediyorum.com) (<http://www.tavsiyeediyorum.com>) [Kütüphanesinde](#) yayınlanmıştır.**

Yazarının izni olmaksızın makalenin tamamı başka bir mecraya kopyalanamaz veya başka yerde yayınlanamaz.

